



Quintessenz
all rights reserved



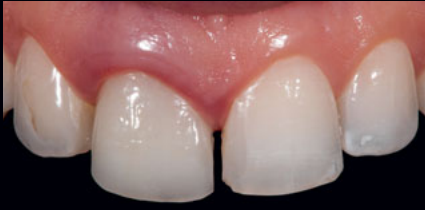

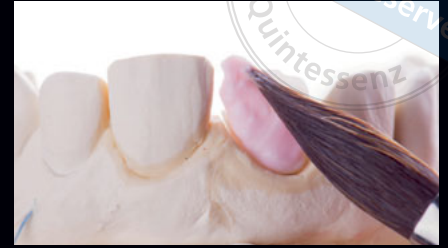

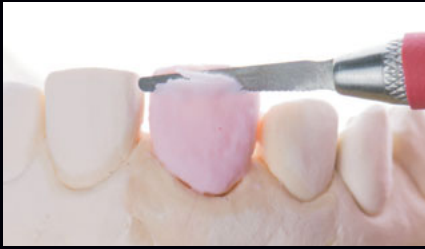

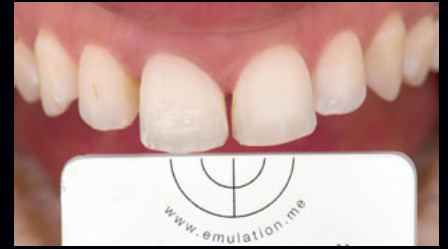

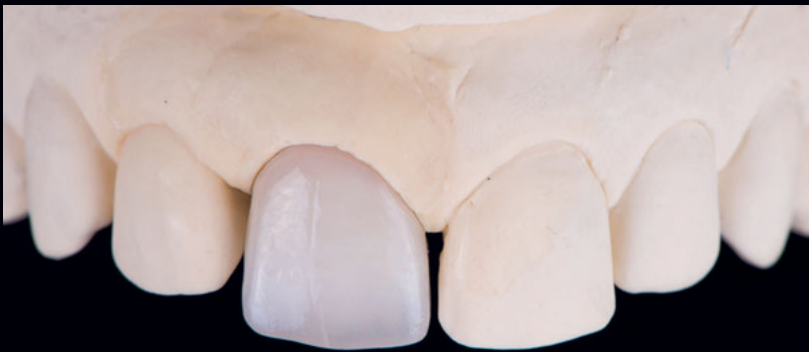

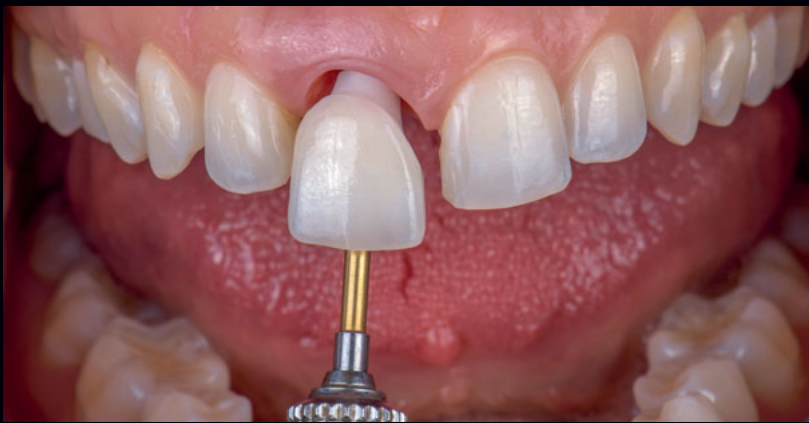

Ausgangssituation:

Nach einem Unfall musste der wurzelbehandelte Zahn 11 einer Patientin aufgrund einer Längsfraktur extrahiert werden. Der Verlauf der rot/weiß Ästhetik war disharmonisch. Die Patientin wünschte sich eine natürliche, unsichtbare Wiederherstellung.

Lösung:

Für die definitive Rekonstruktion wurde ein Zirkonoxidgerüst der 2. Generation (Zirkonzahn Prettau; Zirkonzahn, Gais, Italien) verwendet. Eine Ästhetikanalyse wurde durchgeführt und mit Fotos dokumentiert. Die gewonnenen Informationen wurden in ein individuelles Schichtschema umgesetzt und der Zahn mit e.max Ceram Keramik (Ivoclar Vivadent, Schaan, Liechtenstein) verblendet.



Behandler:
Dr. Paul Leonhard Schuh
 Implaneo dental clinic
 Richard-Strauss-Straße 69
 81679 München
 E-Mail: p.schuh@implaneo.com



Zahntechniker:
ZTM Bastian Wagner
 Implaneo Dentallabor
 Richard-Strauss-Straße 71
 81679 München
 E-Mail: Wagner.zahntechnik@gmail.com