





Ausgangssituation:

Die zervikal freiliegenden Zahnhälse waren Hauptanlass der Patientin für die zahnmedizinische Behandlung. Die Verbesserung der Ästhetik stand dabei für sie im Mittelpunkt. Dazu wurden die alten Kronen von 21 bis 22 entfernt und abgeformt.

Lösung:

Zunächst wurde eine Ästhetikanalyse durchgeführt und mittels einer Fotodokumentation festgehalten. Die durch die Farbanalyse gewonnenen Informationen wurden in ein individuelles Schichtschema umgesetzt. Als Gerüstmaterial wurde Zirkonoxid der 4. Generation gewählt (LT ZirCAD, Ivoclar Vivadent, Schaan, Lichtenstein) und mittels Verblendkeramik natürliche Lichtdynamiken nachgeahmt (Creation ZICT, Meiningen, Österreich).



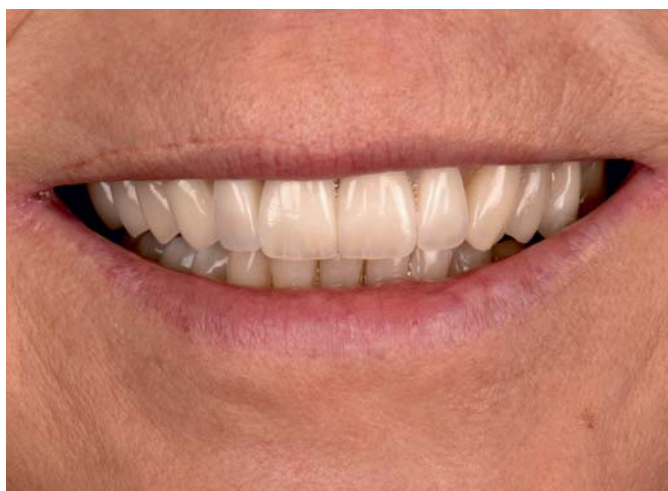

Behandler:

Dr. med. dent. Markus Regensburger
Effnerstr. 39a
81925 München
E-Mail: info@dr-regensburger.de

Zahntechniker:

ZTM Bastian Wagner
Implaneo dental ceramic
Richard-Strauss-Straße 71
81679 München
E-Mail: wagner.zahntechnik@gmail.com