



**Behandler:**  
Dr. Markus Regensburger  
Zahnarztpraxis Bogenhausen  
Effnerstr. 39a  
81925 München  
E-Mail: [info@dr-regensburger.de](mailto:info@dr-regensburger.de)

**Zahntechnische Ausführung:**  
Bastian Wagner  
Zahnarztpraxis Bogenhausen  
Effnerstr. 39a  
81925 München  
E-Mail: [bette2@gmx.de](mailto:bette2@gmx.de)





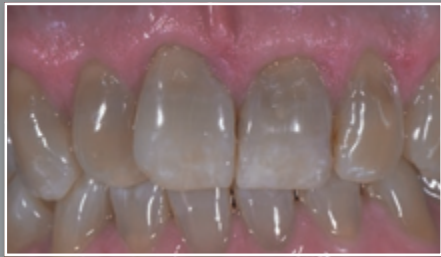

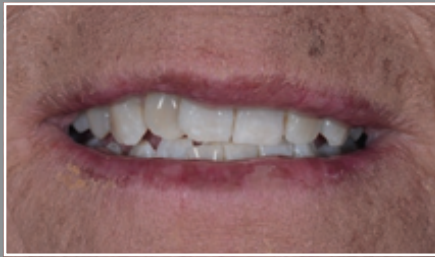

### Ausgangssituation:

Die ästhetische Harmonisierung der verschachtelten Frontzähne waren Hauptanlass der Patientin für die kosmetische Behandlung. Dabei war es der Patientin ein großes Anliegen, die Rekonstruktion in einen natürlichen ästhetischen, einwandfreien Zustand zu bekommen.



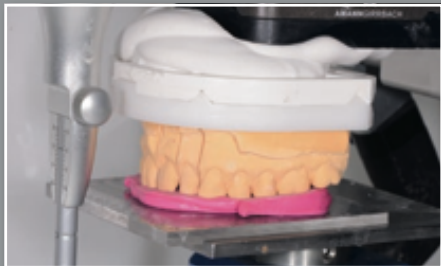

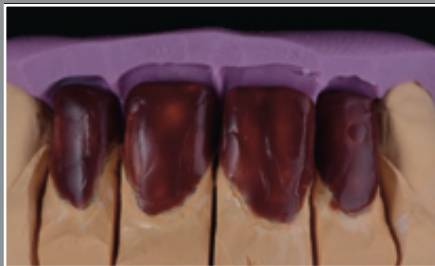

### Lösung:

Für eine optimale minimalinvasive Planung wurde im Vorfeld ein Wax-up auf den Situationsmodellen durchgeführt. Eine Verbesserung des Längen-/Breitenverhältnis an den Zähnen 11 und 21 wurde durch eine minimalinvasive chirurgische Kronenverlängerung erzielt. Mit der Verwendung der Vorwölbe des Wax-ups konnte die gewünschte Situation optimal auf das Arbeitsmodell übertragen werden. Dadurch konnte ein ideal gestaltetes Gerüst aus LT C2 (IPS e-max Press, Ivoclar Vivadent) gepresst werden. Im Anschluss wurde ein durch die Farbwahl ermitteltes individuelles Schichtschema umgesetzt (IPS e-max Ceram, Ivoclar Vivadent). Mit dem Headline konnte die Position des Oberkiefers in den Artikulator übertragen werden.

